



Tôi biết sống túi chuột ! Đó là kết quả chính xác của các bác sĩ qua những giây siêu âm, và những chiếc nhíp khuyên của các bác sĩ: "Hãy đừng biến mình thành chuột đi!"

Tôi không hoàn toàn tinh thần thoải mái, vì tôi mới có 23 tuổi, tôi tên là Lưu Thị Trang, quê tôi ở Ninh Thuận, tôi đang học trung tâm 150 Đường Nguyễn Huệ, phường Tây Ninh, quận Tân Phú, TP. Hồ Chí Minh. Hiện là sinh viên đang học lớp đi du lịch.

Từ năm 2008 tôi đã thường xuyên đau bụng, đau cơ nhợt nhạt, đau vết sẹo vai lưng, ăn không được, ăn thì ỉa hơi, sức khỏe sa sút, không còn tinh thần đi học nữa, khi đi khám bác sĩ mới phát hiện sống túi chuột, đến khám ở đâu cũng nhận câu "mình lấy sống túi chuột" hoặc câu "hãy cần bỏ túi chuột" của các bác sĩ!

Tôi lên mạng Internet dò tìm và rất vui mừng tìm gặp bài "Trái sung chừa tan sống túi chuột đi u ít ai biết", của bác Lương y Phan Văn Sang có nhiều trên các trang mạng Phật giáo như đường link:

<http://www.daophatngaynay.com/vn/cuoc-song/7011-Trai-Sung-Chua-Tan-Soi-Mat-Dieu-Ma-It-Ai-Biet.html>

Tiếp đến nữa là bài "Hiệu quả trái sung chừa tan sống túi chuột" là kết quả hết sống túi chuột của bé Hoài Linh ở Quảng Nam cũng trang daophatngaynay.com theo đường link:

<http://www.daophatngaynay.com/vn/cuoc-song/8121-Hieu-Qua-Tu-Trai-Sung-Chua-Tan-Soi-Ma>

t-.html



Và nhiều đường link khác. Tôi vô cùng mừng rỡ, tôi tin rằng những trang mạng Phật giáo rất uy tín không thể nói sai nên với tôi đi đến thoả mãn bác Lành y Sang (0902.323549) đã có số n trong bài, được bác hướng dẫn, những mình tôi làm chừa chừa bệnh thây thu được nên tôi tìm đến phòng khám của bác số 7 Nguyễn Văn Nghi, phường 7, quận Gò Vấp, TP.HCM.

Đến nay bác khám và lấy thuốc trái Sung của Bác đã qua bào chế gia giảm và được Bác tận tình hướng dẫn cách kiêng ăn những gì và hái thêm các loại thảo dược khác nếu uống kết hợp hàng ngày để chóng khỏi bệnh và được tận tâm.

Theo số hướng dẫn của Lành y, tôi dùng kết hợp uống cả 2 đã có kết quả giảm đau, ăn uống được từ giữa tháng 2/2012 đến 28/12/2012, tôi đi siêu âm lại thấy vui mừng khi được kết quả hết sỏi mật.

Hôm nay tôi thật sự biết ơn Internet và các trang mạng Phật giáo, vì nhờ có Internet và các trang mạng này mà tôi giải được túi tiền đến ngày hôm nay, là một phần gia tài quý giá lớn nhất của con người, không có bạc vàng nào sánh được.

Nhờ Internet tôi không cần túi máu

Viết bởi Administrator

Nếu không có Internet và bài viết của Lưu Thị Sang thì hôm nay có lẽ túi máu của tôi đã không còn mà bệnh thì chắc hẳn đã hết, vì nghe nói dù máu hay cần túi máu, vài năm sẽ tái phát và ăn uống kém.

Internet Viết Nam và các trang mạng Phật giáo đã giúp tôi giải quyết túi máu đến ngày hôm nay..

LƯU THỊ TRANG

Sau đây tôi xin poste 3 tài liệu siêu âm cho quý vị tham khảo :

KẾT QUẢ - SIÊU ÂM DOPPLER MÀU TQ, SPK(VT) http://192.168.1.254/doctor/test/print/id/107964/service_id/130



TRUNG TÂM Y KHOA NET VẠN PHÚC
282 Phú Thọ Hòa, P. Phú Thọ, Q. Tân Phú
Phone : 0839786115
Email : info@medinet.vn



402111011050525

KẾT QUẢ - SIÊU ÂM DOPPLER MÀU TQ, SPK(VT)

Họ tên: LƯU THỊ TRANG Tuổi: 23 Nữ
Số BHYT: H57790802306210 79-481 Hạn BHYT: 30/09/2012
Địa chỉ: 150 NGUYỄN HỮU TIẾN P. TÂY THANH Q. TÂN PHÚ HCM

KẾT LUẬN: - GAN: KHÔNG TỖ, BỒ ĐẸO, CẤU TRÚC NHƯ MỠ ĐỒNG DẠNG, ĐƯỜNG KÍNH TÍNH MẠCH CỎA D= 12 MM, VẬN TỐC V= 15 CM/S

- MẬT: SỎI TỎI MẬT GẦN ĐOẠN CỔ DẠ 1 CM
- TỤY - LÁCH: KHÔNG TỖ, KHÔNG SANG THƯƠNG KHU TRÚ
- NIỆU THẬN: HAI THẬN KHÔNG SỎI, KHÔNG Ở NƯỚC
- BÀNG QUANG: KHÔNG SỎI, THÀNH KHÔNG DÀY
- TỬ CUNG: TRUNG GIAN, DẠP = 20 MM, NỘI MẠC BÌNH THƯỜNG
- ĐƯỜNG TRỨNG: KHÔNG U NANG
- TÔI CỎNG: KHÔNG DỊCH
- KẾT LUẬN: SỎI TỎI MẬT



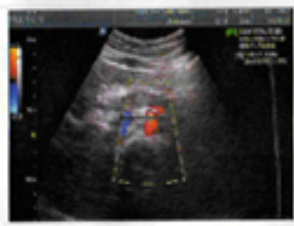

Ngày 11 Tháng 02 Năm 2012

BÁC SĨ KHÁM 

SƠN PA RÁCHHI

1 trong 1 11/02/12 10:55 AM

* Giải y siêu âm 1: sỏi 10 mm

Phiếu chỉ định

http://192.168.1.254/doctor/test/print/id/185006/service_id/12

  **TRUNG TÂM Y KHOA NET VẠN PHÚC**
282 Phú Thọ Hòa, P.PTH, Q. Tân Phú
Phone : 0839786115
Email : info@medinet.vn


02111011406025

KẾT QUẢ - SIÊU ÂM

Họ tên : LUU THỊ TRANG Tuổi : 23 Nữ
Số BHYT : HS7790802306210 79-481 Hạn BHYT : 30/09/2012
Địa chỉ : 150 NGUYỄN HỮU TIẾN 188 Q.TÂN PHÚ HCM

Lâm sàng: _____

Kết quả SIÊU ÂM

A/ BỤNG:

- Gan: KHÔNG TO , ĐỀU, CẤU TRÚC NHƯ MỠ ĐỒNG DẠNG
- Mật: CÓ SỎI D= 6MM
- Tụy - Lách: KHÔNG TO , KHÔNG TỖN THƯƠNG KHU TRƯ
- Niệu - thận: KHÔNG SỎI, KHÔNG Ứ NƯỚC
- Bọng đái: KHÔNG SỎI, KHÔNG Ứ NƯỚC
- Phụ khoa:
 - + Tử cung: NGÃ TRƯỚC, ĐẠP= 34MM, NỘI MẠC NHỎ
 - + Hai phần phụ: KHÔNG SANG , Ứ
- + Túi cùng:
- Cơ Quan Khác:

HÌNH ẢNH



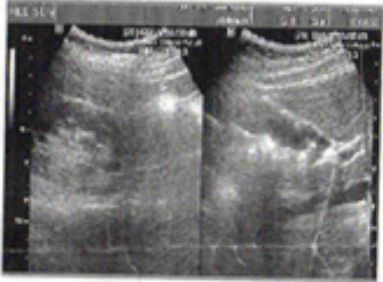

KẾT LUẬN: SỎI TỐI MẬT

TPHCM - Ngày 25 tháng 06 năm 2012

BÁC SĨ


GIÁP THỊ BÍCH HIỀN

1 of 1

25/06/12 4:44 PM

* Ghi ý siêu âm 2: sỏi còn 6 mm

		 TRUNG TÂM Y KHOA NET VẠN PHÚC 800 Âu Cơ, P.14, Q.Tân Bình Phone : 0838493316 Email : info@medinet.vn			

KẾT QUẢ - SIÊU ÂM BỤNG TỔNG QUÁT					
Họ tên :	LƯU THỊ TRANG	Tuổi :	23	Nữ	
Số BHYT :	HS7790802309049 79-054	Hạn BHYT :	30/09/2013		
Địa chỉ :	150 NGUYỄN HỮU TIẾN 13& Q.TÂN PHÚ HCM				
Lâm sàng:					
Kết quả SIÊU ÂM BỤNG TỔNG QUÁT					
A/ BỤNG:					
- Gan:	BỘ ĐỀU, CẤU TRÚC ĐỒNG NHẤT				
- Mật:	KHÔNG SỎI, ĐƯỜNG MẬT KHÔNG GIÃM				
- Tụy - Lách:	KHÔNG TO, CẤU TRÚC ĐỒNG NHẤT				
- Niệu - thận:	KHÔNG SỎI, GIỚI HẠN TỶ VÔ RÕ				
- Bàng đái:	KHÔNG SỎI, THƯỜNG BÀNG QUANG KHÔNG DÀY				
- Phụ khoa:					
+ Tử cung:	NGÃ TRƯỚC, ĐAP= 40 MM, NỘI HẠC D= 5 MM				
+ Hai phần phụ:	KHÔNG U				
+ Túi cùng:	KHÔNG DỊCH				
Cơ Quan Khác:					
			HÌNH ẢNH		
					
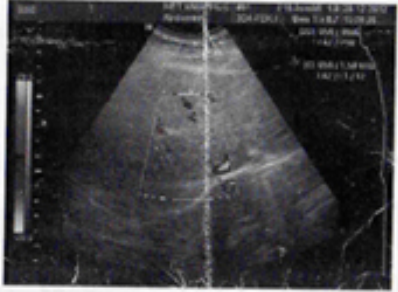

KẾT LUẬN: HIỆN TẠI CHƯA PHÁT HIỆN BẤT THƯỜNG TRÊN SIÊU ÂM					
TPHCM - Ngày 28 tháng 12 năm 2012					
BÁC SĨ					
					
PHẠM VĂN XÁ					

* Ghi ý siêu âm 3: hình thức